



SECRETARIA DE
ADMINISTRAÇÃO
E FINANÇAS



GOVERNO MUNICIPAL DE
VERDEJANTE
FUTURO CHEIO DE GRANDEZA

REQUERIMENTO ADMINISTRATIVO

Excelentíssimo:

Sr. Prefeito

Sr. Secretário(a)

NOME: MÁRCIO JOSÉ CUNHA DOS SANTOS CPF: 807.679.904-04

CARGO/FUNÇÃO: PROFESSOR ISOH MATRÍCULA Nº: 1538

SECRETARIA: EDUCAÇÃO LOCAL DE TRABALHO: E.M. JOSÉ MARTINHO DE SA

Venho respeitosamente perante V. Ex^a requerer:

Marque com X uma das opções abaixo:

<input type="checkbox"/> APOSENTADORIA	<input type="checkbox"/> LICENÇA P/ SERVIÇO MILITAR
<input type="checkbox"/> AVERBAR TEMPO DE SERVIÇO	<input type="checkbox"/> LICENÇA PRÊMIO
<input type="checkbox"/> CERTIDÃO DE TEMPO DE SERVIÇO	<input type="checkbox"/> LICENÇA SEM VENCIMENTOS
<input type="checkbox"/> DECLARAÇÃO	<input type="checkbox"/> SALÁRIO FAMÍLIA
<input type="checkbox"/> EXONERAÇÃO A PEDIDO DO SERVIDOR	<input type="checkbox"/> PENSÃO POR MORTE
<input type="checkbox"/> FECHAMENTO DE VÍNCULO (CNS)	<input type="checkbox"/> PERMUTA OU CÉDENCIA
<input type="checkbox"/> GOZO DE FÉRIAS	<input type="checkbox"/> REMOÇÃO A PEDIDO DO SERVIDOR
<input type="checkbox"/> LICENÇA MATERNIDADE/PATERNIDADE	<input type="checkbox"/> READAPTAÇÃO DE FUNÇÃO
<input checked="" type="checkbox"/> LICENÇA MÉDICA	<input type="checkbox"/> TITULAÇÃO DE ESCOLARIDADE
<input type="checkbox"/> LICENÇA P/ ATIVIDADE POLÍTICA	<input type="checkbox"/> OUTROS:

INFORMAÇÕES COMPLEMENTARES

APRESENTANDO LAUDOS MÉDICOS, SOLICITO MAIS 45 (QUARENTA E CINCO DIAS) DE LICENÇA MÉDICA PARA TRATAMENTO, A PARTIR DE 10/06/2025 (2025)

Assinatura do(a) requerente

Data: 09/06/2025

Autorização do(a) Gestor(a)

Data: / /



Praça Raimundo Targino Ferreira, n22, Centro - CEP: 56.120-000
www.verdejante.pe.gov.br
CNPJ: 11.348.570/0001-93



RESUMO DE ALTA MÉDICA HOSPITALAR
DATA 20/05/2025

NOME: MÁRCIO JOSÉ CUNHA DOS SANTOS
DATA DE NASCIMENTO: 02/05/1974
ADMISSÃO: 06/05/2025
PLANO: SASSEPE

HD:

1. EMPIEMA PLEURAL
2. ITR
3. SEQUELA DE TB (TÉRMINO DO TTO EM MARÇO/2025)
4. PRÉ-DIABÉTICO (NÃO FAZ MEDICAÇÃO)

RESUMO DE ALTA:

PACIENTE, 51 ANOS, TRANSFERIDO DO PRONTO SOCORRO SÃO FRANCISCO EM SALGUEIRO, ADMITIDO EM 29/04, FOI AO SERVIÇO ENCAMINHADO DE PNEUMOLOGISTA COM ORIENTAÇÃO DE FAZER ATBT VENOSA PARA PNM, POR INSUCESSO COM ATBT ORAL DOMICILIAR, ASSOCIADO À QUEIXA DE DISPNEIA AOS MÍNIMOS ESFORÇOS. APÓS TÉRMINO DE TTO PARA TB (MARÇO/2025), APRESENTOU EPISÓDIO DE PNM, NÃO SENDO SUPERADO COM ATBT ORAL, MOTIVO PELO QUAL FOI ENCAMINHADO PARA SERVIÇO DE URGÊNCIA EM SALGUEIRO, POR PNEUMOLOGISTA. REALIZADO TC DE TÓRAX EM 16/04 O QUAL SUGERIU DERRAME PLEURAL LOCULADO À DIREITA (VOL APROXIMADO DE 350ML), INTERROGANDO EMPIEMA: PACIENTE, NO MOMENTO REFERE DISPNEIA AOS MÍNIMOS ESFORÇOS ASSOCIADO A DOR SUBCOSTAL À DIREITA. NEGA DISTERMIA NAS ÚLTIMAS 24H E OUTRAS QUEIXAS. ALERGIAS: DAPIRONA | AAS | IBUOPROFENO.

DURANTE INTERNAMENTO, PACIENTE SUBMETIDO A MEDIDAS DE SUPORTE E ANTIBIOTICOTERAPIA MEROPENEM D1 06/05 ATÉ 19/05, EVOLUINDO COM MELHORA PROGRESSIVA DO QUADRO. NO MOMENTO, PACIENTE CLINICAMENTE E HEMODINAMICAMENTE ESTÁVEL, SEM INTERCORRENCIAS NAS ÚLTIMAS 24H. BOA ACEITAÇÃO DA DIETA VIA ORAL, ELIMINAÇÕES FISIOLÓGICAS PRESENTES. RECEBE ALTA HOSPITALAR COM ORIENTAÇÕES DE MANUTENÇÃO DOS CUIDADOS EM DOMICÍLIO E SEGUIMENTO AMBULATORIAL COM EQUIPE DE PNEUMOLOGIA.

EXAMES:

LAB 07/05: HB 15,4 LEUCO 5870 PLAQ247000 UR 38 CR 0,94 NA 135 K 4,4 PCR 6,8

LAB 10/05: HB 13,9 LEUCO 10390 PLAQ 272000 PCR 1,7

TAC DE TORAX COM CONTRASTE 08/05: DERRAME PLEURAL LOCULADO À DIREITA, COM PRESENÇA DE LÍQUIDO NAS FISSURAS PULMONARES. VOLUME ESTIMADO 40 CC. OPACIDADES EM "VIDRO FOSCO" E DISCRETAS CONSOLIDAÇÕES DO PARÊNQUIMA PULMONAR ACOMETENDO O SEGMENTO POSTERIOR DO LOBO INFERIOR DIREITO. CONSIDERAR PROCESSO INFLAMATÓRIO INFECCIOSO ENTRE AS POSSIBILIDADES DIAGNÓSTICAS.

CULTURAS 07/05: NEGATIVAS

TAC DE TORAX 12/05: EMPIEMA DE MODERADO VOLUME / ATELECTASIA PULMONAR ADJACENTE

LAB 17/05: HB 15,4 LEUCO 5870 PLAQ 247000 UREIA 38,2 CR 0,94 NA 135 K 4,4 CL 102 PCR 6,8 UROCULTURA NEGATIVA SUMARIO LIMPO

LIQUIDO PLEURAL 14/05: PT 1,7 DHL 142 AMILASE 20 GLICOSE 108 CULTURA NEGATIVO

CONDUTAS:

1. ALTA HOSPITALAR COM ORIENTAÇÕES DE MANUTENÇÃO DOS CUIDADOS EM DOMICÍLIO E SEGUIMENTO AMBULATORIAL COM EQUIPE DE PNEUMOLOGIA.

GABRIEL GUERRA
MÉDICO
CRM/PE 34557



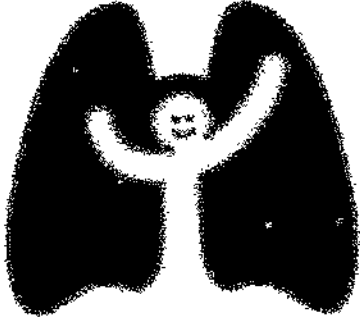

Dr. Ananias Nogueira - Pediatra

PE 29991 RQE 10323 CE 22499 RQE-11442

PNEUMOLOGIA INFANTIL E ADULTO

MARCIO JOSE CUNHA DOS SANTOS ID:50ANOS

LAUDO MÉDICO

ATESTO PARA OS DEVIDOS FINS QUE A PACIENTE ENCONTRA-SE COM DOENÇA PULMONAR CRONICA, COM QUADRO SEQUELAR DE TB PULMONAR E PNM COM DERRAME LOCULADO. EM INTERNACAO COM USO DE ANTIBIOTICO DE AMPLO ESPECTRO PARA TRATAMENTO.

TOMOGRÁFIA COM QUADRO SEQUELAR FIBROTICO

DECLARO PACIENTE INCAPACITADO DE EXERCER FUNCOES DE TRABALHO COM ESFORCO POR TEMPO INDETERMINADO, DEVIDO DOENCA CRONICA DE TRATAMENTO DE MANUTENCAO E PRESERVACAO DE CAPACIDADE VENTILATORIA BASAL.

CID: J18.0 / J45.0 / J47.0

✉ ananias.nogueira@hotmail.com

📷 @drananiaspediatra

📍 Rua do Campo n. 693 • Cedro – PE

Data 3 / 6 / 25.

Dr. Ananias Mendes
Pneumologia / Pediatra
20001-PE / RQE 10323

ASSINATURA

LICENÇA DE TRATAMENTO DE SAÚDE INICIAL

Conclusão Médico Pericial

Dados do Servidor

Nome: MARCIO JOSE CUNHA DOS SANTOS

Nome Social:

CPF: 807.679.904-04

Sexo: Masculino

Data Nascimento: 02/05/1974 51 Anos

Laudo Médico: 244724

Data da Perícia: 05/06/2025

A análise médico-pericial permite justificar licença médica para tratamento de saúde por um período de dias a partir de 10/06/2025 de acordo com o artigo 115 da Lei Estadual 6.123 de 20/07/1968 (EFP/PE).

Serviço de Perícias Médicas e Segurança do Trabalho do Estado de Pernambuco

TOKEN de autenticação: 1C2DB46E87 - Código: BBD660BA

OBS: A autenticidade deste laudo deverá ser confirmada na página do Portal do Servidor, clicando no link abaixo:
<http://nps.pe.gov.br/#/validar-laudo-pm?pToken=1C2DB46E87&pCodigo=BBD660BA>



PERNAMBUCO
ESTADO DO ESTADO

Secretaria de Administração

IRH - Instituto de Recursos Humanos / HSE - Hospital dos Servidores do Estado

RESUMO DE ALTA

PACIENTE: MARCIO JOSE CUNHA DOS SANTOS

Cirurgia: URETERORENOLITOTRIPSIA FLEXIVEL + APOSIÇÃO DE DJ BILATERAL

Prontuário: 7398890

DATA: 21/05/2025

ORIENTAÇÕES:

- 1) MANTER MEDICAÇÕES DE USO HABITUAL
- 2) Retorno ambulatorial 11/06/2025 com DR FLÁVIO - 13.00 h VILAÇA - quarta-feira as 13h - tel - **AGENDAR ENCAIXE PELO TELEFONE: 3183.4650 (PARA RESGATAR PRONTUÁRIO)**
- 3) **SOLICITAR CINTILOGRAFIA RENAL NO RETORNO PARA AVALIAR NEFRECTOMIA X URL FLEX ESQUERDA**
- 4) **EXCLUSÃO RENAL FUNCIONAL ???**
- 5) **PACIENTE COM CATETER DUPLO J BILATERALMENTE**

Recife, 21/05/2025

DR. FLÁVIO VILAÇA
Urologia
Cirurgia

ID Paciente: 1083812
Nome: MARCIO JOSE CUNHA DOS SANTOS
Data do exame: 12/05/2025
Registro: 13257
Solicitante: DRA, MARINA CLEMENTE

Data Nasc: 02/05/1974

Data: 12/05/2025

TOMOGRAFIA COMPUTADORIZADA DO TÓRAX

Técnica:

[SEM] Aquisições volumétricas com reconstruções multiplanares.

Relatório:

Moderado derrame pleural empiematoso a direita, determinando atelectasia compressiva no lobo inferior.

Atelectasias segmentares no lobo inferior direito.

Traqueia e brônquios principais patentes, de calibres normais.

Estruturas vasculares mediastinais com calibre preservado.

Área cardíaca preservada.

Ausência de linfonomegalias mediastinais, hilares ou axilares.

Impressão:

Moderado derrame pleural empiematoso a direita, determinando atelectasia compressiva no lobo inferior.

Atelectasias segmentares no lobo inferior direito.



Acesse seu laudo online:
URL: <https://laudo.vx.med.br>
Exame: 2450044
Nascimento: 02/05/1974

Prestadora de serviço remoto: VX TELERRADIOLOGIA LTDA: MG 15114


Rodrigo Uhlmann de Carvalho
Médico Radiologista
CRM: RJ 866582 - RQE 37804

RODRIGO UHLMANN DE
CARVALHO:08973558730

Assinado
digitalmente por:
RODRIGO UHLMANN
CARVALHO:08973558730

ID: Paciente: 1083597
Nome: MARCIO JOSE CUNHA DOS SANTOS
Data do exame: 08/05/2025
Registro: 13236
Solicitante: DR GABRIEL GUERRA

Data Nasc: 02/05/1974

Data: 08/05/2025

TOMOGRAFIA COMPUTADORIZADA DO TÓRAX

Técnica:

Aquisições volumétricas com reconstruções multiplanares, com administração endovenosa do contraste.

Relatório:

R

Derrame pleural loculado à direita, com presença de líquido nas fissuras pulmonares. Volume estimado 40 c

Opacidades em "vido fosco" e discretas consolidações do parênquima pulmonar acometendo o segmento posterior do lobo inferior direito.

Considerar processo inflamatório infeccioso entre as possibilidades diagnósticas.

Traqueia e brônquios principais patentes, de calibres normais.

Estruturas vasculares mediastinais com calibre preservado.

Área cardíaca preservada.

Ausência de linfonomegalias mediastinais, hilares ou axilares.

Estruturas ósseas sem alterações relevantes.

Impressão:

Derrame pleural loculado à direita, com presença de líquido nas fissuras pulmonares. Volume estimado 40 c

Opacidades em "vido fosco" e discretas consolidações do parênquima pulmonar acometendo o segmento posterior do lobo inferior direito.

Considerar processo inflamatório infeccioso entre as possibilidades diagnósticas.

Achados adicionais:

Aspecto de hidronefrose, litíase e afilamento cortical renal esquerdo.



Acesse seu laudo online:
URL: <https://laudo.vx.med.br>
Exame: 2439460
Nascimento: 02/05/1974

Graciani Pessini Figueira
Médica Radiologista
CRM: ES 9936 - RQE 8822 / SC 21759 - RQE 1761

ID Paciente: 1083597
Nome: MARCIO JOSE CUNHA DOS SANTOS
Data do exame: 08/05/2025
Registro: 13236
Solicitante: DR GABRIEL GUERRA

Data Nasc: 02/05/1974

Data: 08/05/2025

TOMOGRAFIA COMPUTADORIZADA DO TÓRAX

Técnica:

Aquisições volumétricas com reconstruções multiplanares, com administração endovenosa do contraste.

Relatório:

R

Derrame pleural loculado à direita, com presença de líquido nas fissuras pulmonares. Volume estimado 40 c

Opacidades em "vido fosco" e discretas consolidações do parênquima pulmonar acometendo o segmento posterior do lobo inferior direito.

Considerar processo inflamatório infeccioso entre as possibilidades diagnósticas.

Traqueia e brônquios principais patentes, de calibres normais.

Estruturas vasculares mediastinais com calibre preservado.

Área cardíaca preservada.

Ausência de linfonomegalias mediastinais, hilares ou axilares.

Estruturas ósseas sem alterações relevantes.

Impressão:

Derrame pleural loculado à direita, com presença de líquido nas fissuras pulmonares. Volume estimado 40 c

Opacidades em "vido fosco" e discretas consolidações do parênquima pulmonar acometendo o segmento posterior do lobo inferior direito.

Considerar processo inflamatório infeccioso entre as possibilidades diagnósticas.

Achados adicionais:

Aspecto de hidronefrose, litíase e afilamento cortical renal esquerdo.



Acesso seu laudo online:
URL: <https://laudo.vx.med.br>
Exame: 2439460
Nascimento: 02/05/1974

Graciani Pessini Figueira
Médica Radiologista
CRM: ES 9936 - RQE 8822 / SC 21759 - RQE 1766

HOSPITAL
De Ávila

ID Paciente: 1083597
Nome: MARCIO JOSE CUNHA DOS SANTOS
Data do exame: 08/05/2025
Registro: 13236
Solicitante: DR GABRIEL GUERRA

Data Nasc: 02/05/1974

Data: 08/05/2025



Acesse seu laudo online:
URL: <https://laudo.vx.med.br>
Exame: 2439460
Nascimento: 02/05/1974

Prestadora de serviço remoto: VX TELERRADIOLOGIA LTDA: MG 15114

Graciani Pessini Figueira
Médica Radiologista
CRM: ES 9936 - RQE 8822 / SC 21759 - RQE 12664

GRACIANI PESSINI
FIGUEIRA:00850143705

Assinado digitalmente por
GRACIANI PESSINI
FIGUEIRA-00850143705